

KATETRIZAČNÍ IMPLANTACE AORTÁLNÍ CHLOPNĚ

J. Vojáček, J. Štásek, J. Bis, M. Brtko, J. Vojáček, J. Harrer

Souhrn

Pokud je aortální stenóza symptomatická nebo způsobuje poruchu funkce levé srdeční komory, je dnes metodou volby chirurgická náhrada aortální chlopně. Ta je v indikovaných případech prováděna s nízkou mortalitou a s dobrými dlouhodobými výsledky i u starších nemocných. Náhrada aortální chlopně zlepšuje přežívání u řady operovaných podskupin. Pro nemocné, u nichž je klasická chirurgická náhrada aortální chlopně spojena s neúnosným rizikem, se v poslední době rychle rozvíjí možnost katetizační implantace aortální chlopně (Transcatheter Aortic Valve Implantation – TAVI). Ta je indikována u nemocných s vysokým EuroSCORE (nad 10–20), nejčastěji v důsledku dalších komplikujících onemocnění či z jiných důvodů, např. v důsledku předchozího kardiologického výkonu (nejčastěji předchozí koronární revascularizace s funkčními bypassy). Úspěšnost výkonu je závislá na zkušenosti operátora a přesahuje 90 %. Bezprostředně po výkonu klesá gradient na aortální chlopni na nulové hodnoty a je dosahována plocha ústí 1,5–1,8 cm², asi u poloviny nemocných je pozorována lehká až střední, většinou paravalvulární aortální regurgitace. Se zlepšeným výběrem implantátů poklesl výskyt významné aortální regurgitace pod 5 %. Třicetidenní mortalita je 5–18 %, výskyt akutního infarktu myokardu 2–11 %. Problémem zůstává výskyt cévních komplikací (mezi 10–15 %) a převodní poruchy s nutností implantace kardiostimulátoru u nemocných léčených samoexpandabilními chlopněmi.

Klíčová slova

aortální stenóza – katetizační léčba – katetizační implantace aortální chlopně

Abstract

Transcatheter aortic valve implantation. Surgical replacement of aortic valve is the treatment of choice in patients with symptomatic aortic stenosis or stenosis causing impairment of left ventricular function. The procedure is in indicated cases performed with low mortality and good long-term outcome, even in older patients. Aortic valve replacement increases survival in a number of operated subgroups. Transcatheter Aortic Valve Implantation (TAVI) has been developing fast over the recent years as an option in patients in whom the traditional surgical aortic valve replacement would represent a too high risk. This technique is indicated in patients with high EuroSCORE (above 10–20), most often as a result of co-morbidities or of other reasons, for example as a consequence of previous cardiac surgery (most frequently previous coronary revascularization with functional bypass). Success of the procedure depends on operator's experience and exceeds 90%. Aortic valve gradient falls to near zero values immediately after the implantation and aortic valve area of 1.5–1.8 sqcm is being achieved; mild to moderate, mostly paravalvular, aortic regurgitation is observed in about half of the patients. The incidence of severe aortic regurgitation has fallen below 5% following improved implant selection. 30-day mortality is 5–18%, the incidence of acute myocardial infarction 2–11%. The incidence of vascular complications (between 10–15%) and conduction disorders with the need for pacemaker implantation in patients treated with self-expanding valve remain an issue.

Keywords

aortic stenosis – transcatheter treatment – transcatheter aortic valve implantation

Úvod

Aortální stenóza je dnes nejčastější vadou nativní chlopně v Evropě a v USA, stejně je tomu i v České republice [1]. Její prevalence v populaci nad 75 let je udávána na 4,6 % [2]. Pokud je aortální stenóza symptomatická nebo způsobuje poruchu funkce levé srdeční komory, je dnes metodou volby chirurgická náhrada aortální chlopně. Ta je v indikovaných případech prováděna s nízkou mortalitou a s dobrými

dlouhodobými výsledky i u starších nemocných. Náhrada aortální chlopně zlepšuje přežívání u řady operovaných podskupin [3–4]. V USA došlo například během let 1995–2004 ke zdvojnásobení počtu chirurgických náhrad aortální chlopně [2].

Operační mortalita se pohybuje mezi 3–8 %, výrazně však může kolísat mezi jednotlivými pracovišti a u různých podskupin nemocných v závislosti na stupni nezvratného poškození

funkce levé komory a především na přítomnosti přidružených onemocnění. Přesto není část nemocných (podle některých odhadů až 30 %) z nejrůznějších důvodů indikována k chirurgické léčbě. Je to buď pro vysoké riziko operace (to lze s určitými výhradami vyjádřit pomocí EuroSCORE), nejčastěji v důsledku dalších komplikujících onemocnění, či z jiných důvodů, např. v důsledku předchozího kardiologického výkonu (nejčastěji předchozí koronární revascularizace).

Pro odhad perioperační mortality je používáno aditivní nebo lépe a častěji logistické EuroSCORE [5–6]. Logistické EuroSCORE (European System for Cardiac Operative Risk Evaluation) je používáno pro sjednocení indikačních kritérií ke katetizační implantaci aortální chlopně, přestože opakovaná porovnání skutečné operační mortality oproti predikované mortalitě na základě logistického EuroSCORE prokazovala systematické nadhodnocení rizika. Nověji je za lepší považováno STS (Society of Thoracic Surgeons) skóre [7].

Pro nemocné, u nichž je klasická chirurgická náhrada aortální chlopně spojena s neúnosným rizikem, se v poslední době rychle rozvíjí možnost katetizační implantace aortální chlopně (Transcatheter Aortic Valve Implantation – TAVI) [8–9].

První katetizační implantaci aortální chlopně provedl v roce 2002 Alain Cribier [10–11]. Ten po několika letech pokusů na zvířatech implantoval transseptálně antegrádně na balonku upevněnou („nakrimpovanou“) trojčípou chlopeň z hovězího perikardu 57letému muži s těžkou kalcifikovanou aortální stenózou v kardiogenním šoku. Nemocný se okamžitě po implantaci hemodynamicky zlepšil a během následujících čtyř měsíců byla funkce implantátu normální, nemocný však po 17 týdnech zemřel z nekardiálních příčin. Chlopeň byla poté implantována několika



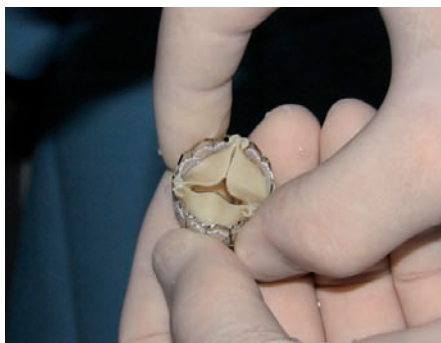

Obr. 1. Systém Edwards-Sapien je balónkem roztážitelná tříčípá chlopeň z hovězího perikardu.



Obr. 2. CoreValve Revalving System má samoroztažitelnou trojčípou chlopeň z vepřového perikardu.

dalším nemocným v terminálním stadiu kritické aortální stenózy. Přesto se zprvu nezdálo, že katetrizační implantace aortální chlopně najde širší klinické využití – výkon byl komplikovaný, špatně technicky proveditelný s nejistým dlouhodobějším efektem. Následující roky však byly ve znamení poměrně rychlého paralelního vývoje zkušeností se dvěma systémy, které dnes již mají CE značku a jsou komerčně dostupné: Edwards-Sapien (Edwards Lifesciences Inc, Kalifornie, USA) a CoreValve Revalving System (CRS TM, CoreValve Inc, Irvine, Kalifornie, USA). Systém Edwards-Sapien (obr. 1) je balónkem roztážitelná tříčípá chlopeň z hovězího perikardu (původně byla z koňského perikardu). Zatím je dostupná ve velikostech 23 mm (zaváděcí systém 22 Fr) a 26 mm (zaváděcí systém

Tab. 1. Standardní aditivní model EuroSCORE (European System for Cardiac Operative Risk Evaluation) [5-6,16].

Faktory vztažené k nemocnému		Body
věk	kontinuálně do 59 let	0
	60–64	1
	65–69	2
	70–74	3
	75–79	4
	80–84	5
	85–89	6
	90–94 atd.	7
pohlaví	ženské	1
chronické plicní onemocnění	dlouhodobé užití bronchodilátorů nebo steroidů pro plicní onemocnění	1
mimosrdeční arteriopatie	jakékoliv nebo více než následující: intermitentní klaudikace, uzávěr karotid nebo > 50% stenóza, předcházející nebo plánovaná intervence na břišní aortě, končetinových tepnách nebo karotidách	2
neurologické dysfunkční onemocnění	těžce ovlivňující pohyblivost nebo běžné životní aktivity	2
předcházející kardiologický výkon	vyžadující otevření perikardu	3
sérový kreatinin	> 200 µmol/l předoperačně	2
aktivní endokarditida	pacient stále na antibiotické léčbě pro endokarditidu v době operace	3
kritický předoperační stav	jakékoliv nebo více než následující: komorová tachykardie nebo fibrilace nebo zresuscitovaná náhlá smrt, předoperační srdeční masáž, předoperační ventilace před příchodem na anesteziologický pokoj, předoperační inotropická podpora, intraaortální balónková kontrapulzace nebo předoperační akutní selhání ledvin (anurie nebo oligurie < 10 ml/hod)	3
Faktory vztažené k srdečnímu postižení		Body
nestabilní angina pectoris	klidová angina vyžadující i.v. nitráty do příchodu na anesteziologický pokoj	2
dysfunkce LK	dobrá funkce LV EF ≥ 50 %	0
	střední porucha nebo LV EF 30–50 %	1
	těžká porucha nebo LV EF < 30 %	3
recentní infarkt myokardu	(< 90 dní)	2
plicní hypertenze	Systolický tlak v plicnici > 60 mmHg	2
Faktory vztažené k operaci		Beta
emergentní výkon	provedený před začátkem následujícího pracovního dne	2
jiné než izolovaný AKB	větší kardiologické výkony jiné nebo v kombinaci s AKB	2
chirurgie hrudní aorty	pro postižení ascendentní aorty, oblouku nebo descendentní aorty	3
poinfarktová ruptura septa		4

LV EF (Left Ventricular Ejection Fraction) – ejekční frakce levé komory; AKB – aortokoronární bypass.

24 Fr). Brzo bude dostupná ještě chlopeň o velikosti 20 mm (vhodná mimo jiné pro restenózu v bioprotéze) a 29 mm a zaváděcí

systém 18 Fr. CoreValve Revalving System (obr. 2) má samoroztažitelnou (po stažení zaváděcího pouzdra) trojčípou chlopeň z vepřo-

Tab. 2. Beta koeficienty pro výpočet Logistického regresního modelu EuroSCORE (European System for Cardiac Operative Risk Evaluation) [5-6,16].

Faktory vztahované k nemocnému		Beta
věk	kontinuálně	0.0666354
pohlaví	ženské	0.3304052
chronické plicní onemocnění	dlouhodobé užití bronchodilatátorů nebo steroidů pro plicní onemocnění	0.4931341
mimosrdeční arteriopatie	jakékoliv nebo více než následující: intermitentní klaudikace, uzávěr karotid nebo > 50% stenóza, předcházející nebo plánovaná intervence na břišní aortě, končetinových tepnách nebo karotidách	0.6558917
neurologické dysfunkční onemocnění	těžce ovlivňující pohyblivost nebo běžné životní aktivity	0.841626
předcházející kardiologický výkon	vyžadující otevření perikardu	1.002625
sérový kreatinin	> 200 $\mu\text{mol/l}$ předoperačně	0.6521653
aktivní endokarditida	pacient stále na antibiotické léčbě pro endokarditidu v době operace	1.101265
kritický předoperační stav	jakékoliv nebo více než následující: komorová tachykardie nebo fibrilace nebo zresuscitovaná náhlá smrt, předoperační srdeční masáž, předoperační ventilace před příchodem na anesteziologický pokoj, předoperační inotropická podpora, intraaortální balónková kontrapulzace nebo předoperační akutní selhání ledvin (anurie nebo oligurie < 10 ml/hod)	0.9058132
Faktory vztahované k srdečnímu postižení		Beta
nestabilní angina pectoris	klidová angina vyžadující i.v. nitráty do příchodu na anesteziologický pokoj	0.5677075
dysfunkce LK	střední porucha nebo LV EF 30–50 % těžká porucha nebo LV EF < 30 %	0.4191643 1.094443
recentní infarkt myokardu	(< 90 dní)	0.5460218
plicní hypertenze	Systolický tlak v plicnici > 60 mmHg	0.7676924
Faktory vztahované k operaci		Beta
emergentní výkon	provedený před začátkem následujícího pracovního dne	0.7127953
jiné než izolovaný AKB	větší kardiologické výkony jiné nebo v kombinaci s AKB	0.5420364
chirurgie hrudní aorty	pro postižení ascendentní aorty, oblouku nebo descendentní aorty	1.159787
poinfarktová ruptura septa		1.462009

LV EF (Left Ventricular Ejection Fraction) – ejekční frakce levé komory; AKB – aortokoronární bypass.

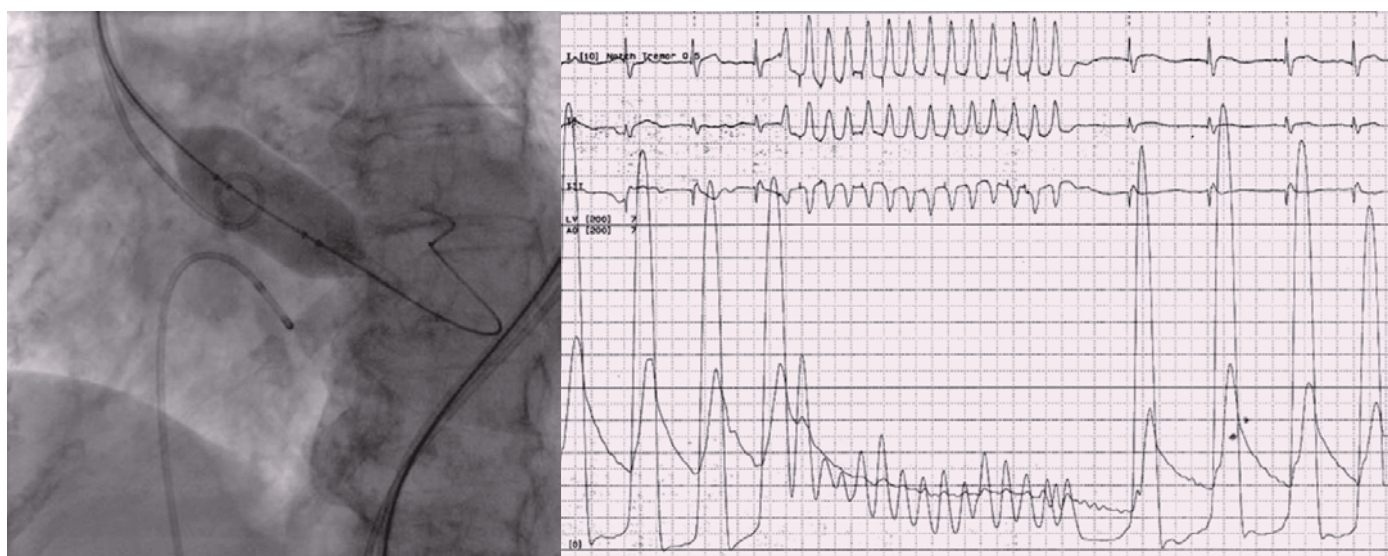

**Obr. 3. Před implantací chlopně je prováděna balónková valvuloplastika za praktické krátkodobé zástavy oběhu dosažené rychlou stimulací komor.**



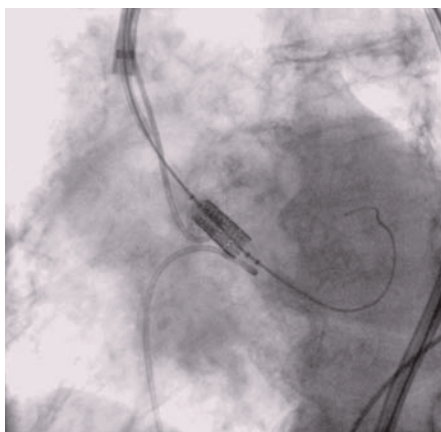

Obr. 4. Umístění chlopně do aortální pozice.



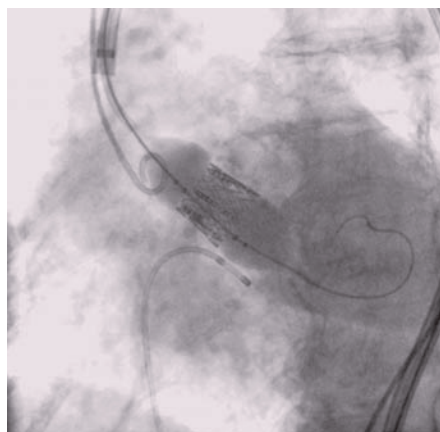

Obr. 5. Roztažení chlopně balónkem.



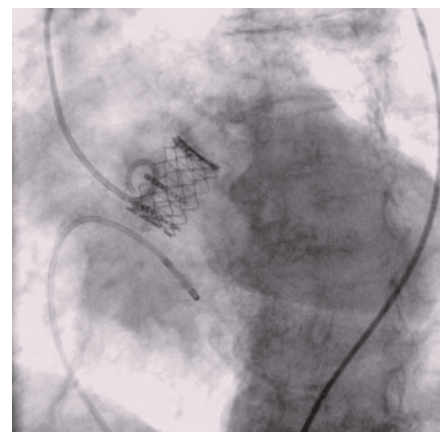

Obr. 6. Implantovaná chlopeň Edwards-Sapien v aortální pozici.

vého (původně hovězího) perikardu ve velikostech 26 a 29 mm, kterou lze zavést přes 18 Fr zavaděč.

V současné době jsou velmi precizně definována kritéria výběru nemocných pro katetrizační implantace aortální chlopně a výběr pracovišť a zahájení programu implantací na vybraných pracovištích jsou podmíněny absolvováním příslušného školení a přítomností proktorů během prvních výkonů.

Před výkonem je vyžadováno transtorakální a transezofageální echokardiografické vyšetření, koronarografie, aortografie, angiografie pánevních tepen a CT zobrazení pánevního tepenného řečiště. Ke katetrizační implantaci aortální chlopně jsou indikováni nemocní se symptomatickou hemodynamicky významnou aortální stenózou (index plochy aortálního ústí $\leq 0,6 \text{ cm}^2/\text{m}^2$) ve věku nad 75 let s logistickým EuroSCORE nad 20 (tab. 1, 2) či s přítomností dalších komplikujících onemocnění, jako jsou těžká chronická obstrukční choroba plicní, stavy po radiaci hrudníku a sternu, předchozí kardiochirurgický výkon u pacientů s funkčními arteriálními či žilními štěpy.

Z technického hlediska je zásadní změření velikosti aortálního anulu a velikosti a stavu přístupových tepen (chlopeň Edwards lze v současné době implantovat do anulu o průměru 18–25 mm, Corevalve 20–27 mm, Edwards-Sapien vyžaduje průměr femorální tepny nejméně 7 mm pro chlopeň 23 mm s použitím 22 Fr instrumentaria a 8 mm pro chlopeň 26 mm s použitím 24 Fr instrumentaria, Corevalve Revalving System třetí generace vyžaduje průměr femorální tepny nejméně 6 mm pro 18 Fr instrumentarium). V případě potřeby je možné chlopeň Edwards-Sapien implantovat i transapikálně. Transapikální přístup

je v současné době indikován při těžkém aterosklerotickém postižení pánevního řečiště nebo aorty (včetně „porcelánové“ aorty) a při horizontální poloze kořene aorty. Vyloučení z katetrizační implantace jsou nemocní s hrudkovými kalcifikacemi v oblasti ústí věnčitých tepen, které by mohly vést ke koronární obstrukci. Pokud je indikována koronární angioplastika s implantací stentu, je nutné ji provést před výkonem na aortální chlopni.

Samotný výkon je zahájen zavedením angiografického „pig-tail“ katétru do aorty, stimulačního katétru do pravé komory srdeční a sondáží levé komory srdeční retrográdní cestou přes stenotickou aortální chlopeň. Před implantací chlopně je prováděna balónková valvuloplastika za praktické krátkodobé zástavy oběhu dosažené rychlou stimulací komor (obr. 3). Potom je do levé komory umístěn vodič s vysokou oporou a po tomto vodiči je speciálním zaváděcím katétre zavedena chlopeň do aorty. Kruciólní částí výkonu je umístění chlopně do aortální pozice (obr. 4). Následuje roztažení chlopně balónkem nebo implantace samoroztažitelné chlopně stažením pouzdra (u balónkem roztahované chlopně za oběhové krátkodobé zástavy, u samoroztažitelné chlopně bez zástavy (obr. 5)). Kontrola implantace chlopně je prováděna angiograficky a echokardiografií (obr. 6).

Úspěšnost výkonu je výrazně závislá na zkušenosti operátora a v centrech s dostatečnými počty výkonů přesahuje 90 % [9], bezprostředně po výkonu klesá gradient na aortální chlopni na nulové hodnoty a je dosahována plocha ústí 1,5–1,8 cm^2 , asi u poloviny nemocných je pozorována lehká až střední, většinou paravalvulární aortální regurgitace. Se zlepšeným výběrem implantátů poklesl výskyt významné aortální regurgitace pod 5 % [9]. Tři-

cetidenní mortalita je 5–18 %, výskyt akutního infarktu myokardu 2–11 % [9]. Největším problémem vzhledem k zatím velkému průřezu zaváděcích systémů (18–24 F) zůstává výskyt cévních komplikací (mezi 10–15 %) se závažnými následky, pokud jde o morbiditu i mortalitu [9]. Převodní poruchy jsou důvodem k implantaci kardiostimulátoru až u 24 % nemocných léčených samoexpandabilními chlopněmi [9]. Ve srovnání s klasickými kovovými kardiochirurgickými chlopněmi, kde jsou rozsáhlé zkušenosti a délka sledování v řádu desetiletí, je u perkutánně implantovaných chlopní doba sledování u většiny poměrně malých souborů jedno- až dvouletá s přežíváním 70–80 %, přičemž pozdní úmrtí jsou v důsledku přidružených onemocnění [9]. Funkce implantované chlopně zůstává dlouhodobě dobrá.

V České republice byly první chlopně implantovány na pracovištích IKEM (CoreValve) a v Hradci Králové (Edwards-Sapien transfemorálně a transapikálně) [12–15].

Katetrizační implantace aortální chlopně (Transcatheter Aortic Valve Implantation – TAVI) předpokládá výbornou spolupráci mezi intervenčními kardiology, klinickými kardiology, echokardiografisty, kardiochirurgy a kardiovaskulárními anesteziology, příp. dalšími specialisty. Indikace by měla být schválena konziliem intervenčních kardiologů zkušených v nekoronárních intervencích a kardiochirurgů zkušených ve vysoce rizikových chlopních výkonech. Podle doporučení pracovní skupiny složené ze zástupců European Association of Cardio-Thoracic Surgery (EACTS), European Society of Cardiology (ESC) a European Association of Percutaneous Cardiovascular Interventions (EAPCI) by měly být katetri-

zační implantace aortální chlopně prováděny v omezeném počtu center s vysokými objemy, které mají katetrizační laboratoř se zkušeností v léčbě nekoronárních intervencí a srdeční chirurgii se zkušenostmi s vysoce rizikovou chlopnenní chirurgií [9].

Práce je podpořena grantem IGA MZ ČR NS/9741-3 a VZ MZO 00179906.

Literatura

1. Čerbák R. Aortální stenóza – nejčastější chlopnenní vada současnosti. *Cor Vasa* 2005; 47: 409–411.
2. Chiam PT, Ruiz CE. Percutaneous transcatheter aortic valve implantation: Evolution of the technology. *Am Heart J* 2009; 157: 229–242.
3. Popelová J, Benešová M, Brtko M et al. Doporučené postupy pro diagnostiku a léčbu chlopnenních srdečních vad v dospělosti. *Cor Vasa* 2007; 49 (Suppl 11): 6–46.
4. Vahanian A, Baumgartner H, Bax J et al. Task Force on the Management of Valvular Heart Disease of the European Society of Cardiology; ESC Committee for Practice Guidelines. Guidelines on the Management of Valvular Heart Disease. The task force on the management of valvular heart disease of the European Society of Cardiology. *Eur Heart J* 2007; 28: 230–268.
5. Nashef SA, Roques F, Michel P et al. The EuroSCORE study group. European system for cardiac operative risk evaluation (EuroSCORE). *Eur J Cardiothorac Surg* 1999; 16: 9–13.
6. Roques F, Michel P, Goldstone AR et al. The logistic EuroSCORE. *Eur Heart J* 2003; 24: 881–882.
7. Edwards FH, Grover FL, Shroyer AL et al. The Society of Thoracic Surgeons National Cardiac Surgery Database: current risk assessment. *Ann Thorac Surg* 1997; 63: 903–908.
8. Ghanbari H, Kidane AG, Burriesci G et al. Percutaneous Heart Valve Replacement: An Update. *Trends in Cardiovasc Med* 2008; 18: 117–125.
9. Vahanian A, Alfieri O, Al-Attar N et al. Transcatheter valve implantation for patients with aortic stenosis: a position statement from the European Association of Cardio-Thoracic Surgery (EACTS) and the European Society of Cardiology (ESC), in collaboration with the European Association of Percutaneous Cardiovascular Interventions (EAPCI). *EuroIntervention* 2008; 4: 193–199.
10. Cribier A, Eltchaninoff H, Bash A et al. Percutaneous transcatheter implantation of an aortic valve prosthesis for calcific aortic stenosis: first human case description. *Circulation* 2002; 106: 3006–3008.
11. Cribier A, Eltchaninoff H, Tron C. First human transcatheter implantation of an aortic valve prosthesis in a case of severe calcific aortic stenosis. *Ann Cardiol Angeiol (Paris)* 2003; 52: 173–175.
12. Vojáček J. První katetrizační implantace aortálních chlopní v České republice. *Interv Akut Kardiolog* 2009; 8: 6–8.
13. Želízko M, Janek B, Netuka I et al. Perkutánní implantace aortální chlopně u nemocné s těsnou aortální stenózou. *Interv Akut Kardiolog* 2009; 8: 43–46.
14. Štásek J, Vojáček J, Bis J et al. První zkušenost s perkutánní transfemorální implantací chlopně Edwards SAPIEN™ u nemocných s aortální stenózou. *Interv Akut Kardiolog* 2009; 8: 47–51.
15. Harrer J, Vojáček J, Štásek J et al. První zkušenost s transapikální implantací chlopně u nemocných s aortální stenózou. *Interv Akut Kardiolog* 2009; 8: 100–104.
16. EuroSCORE. European System for Cardiac Operative Risk Evaluation. EuroScore Interactive Calculator. [<http://www.euroscore.org/calc.html>].

Doručeno do redakce 7. 7. 2009

Přijato po recenzi 10. 7. 2009

**prof. MUDr. Jan Vojáček, DrSc.,
FESC, FACC¹
doc. MUDr. Josef Štásek, Ph.D.¹
MUDr. Josef Bis¹
MUDr. Miroslav Brtko, Ph.D.²
doc. MUDr. Jan Vojáček, Ph.D.²
doc. MUDr. Jan Harrer, CSc.²**

¹ 1. interní klinika LF UK a FN Hradec Králové

² Kardiologická klinika LF UK

a FN Hradec Králové

vojacek@fnhk.cz

www.csnn.eu